Hands-on CT/CTA/CTP cursus

(focus: acuut herseninfarct)

27 januari en 13 februari 2026

*de cursus beslaat slechts één dag.



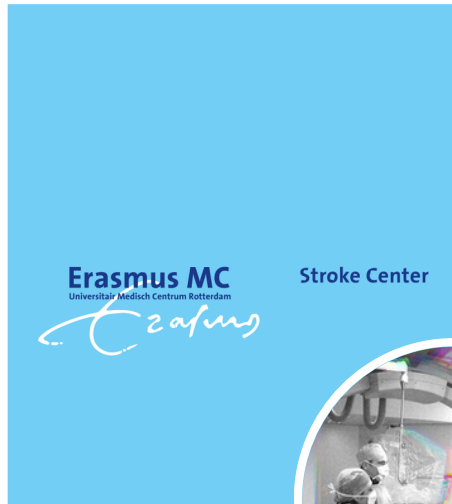

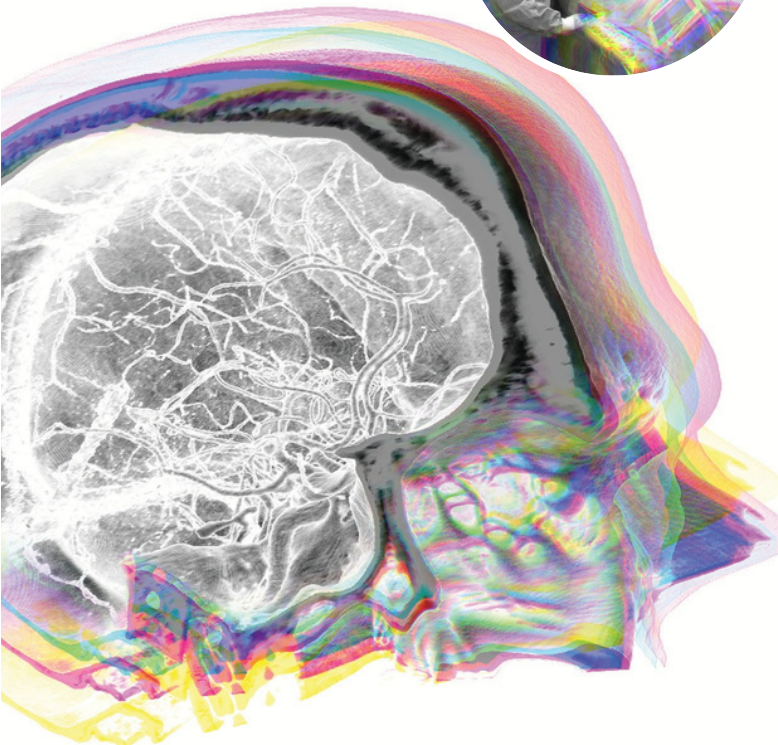

PROGRAMMA

Registratie en koffie

9.30 - 10.00

SESSIE 1

Introductie

10.00 - 10.05

Reperusietherapie bij acuut herseninfarct

10.05 - 10.30

Dr. Heleen den Hertog / Dr. Paula Janssen (neurologen)

Beeldvorming: Non-contrast CT

10.30 - 10.50

Dr. Sandra Cornelissen / Drs. Pieter Jan van Doormaal / Drs. Eva de Graaf / Drs. Behnam Mohseny (interventieradiologen)

Beeldvorming: CT - Angiografie

10.50 - 11.30

Dr. Sandra Cornelissen / Drs. Pieter Jan van Doormaal / Drs. Eva de Graaf / Drs. Behnam Mohseny (interventieradiologen)

Hands-on workshop Non-contrast CT/CTA

11.30 - 12.30

Lunchpauze

12.30 - 13.15

SESSIE 2

Beeldvorming: CT-perfusie

13.15 - 13.45

Dr. Sandra Cornelissen / Drs. Pieter Jan van Doormaal / Drs. Eva de Graaf / Drs. Behnam Mohseny (interventieradiologen)

Grenzen van indicatiegebied trombectomie

13.45 - 14.00

Dr. Heleen den Hertog / Dr. Paula Janssen (neurologen)

Beeldvorming: achterste circulatie

14.00 - 14.15

Dr. Sandra Cornelissen / Drs. Pieter Jan van Doormaal / Drs. Eva de Graaf / Drs. Behnam Mohseny (interventieradiologen)

Hands-on workshop CT perfusie en achterste circulatie

14.15 - 15.15

Koffiepauze

15.15 - 15.30

SESSIE 3

Hands-on workshop: Complexe casuïstiek

15.30 - 16.15

Evaluatie en afronding

16.15 - 16.30

Borrel

vanaf 16.30

Stroke Center

Hands-on CT/CTA/CTP cursus

(focus: acuut herseninfarct)

27 januari en 13 februari 2026

Deze cursus is onderdeel van het educatie programma van het Erasmus MC Stroke Center, Rotterdam.

Gezien de ontwikkelingen op het gebied van acute intra-arteriële behandeling bij een herseninfarct is het belang van een goede radiologische beoordeling van CT, CTA en CTP enorm toegenomen.

Na deze cursus moeten deelnemers in staat zijn om irreversibele ischemie op CT te herkennen, proximale occlusies te diagnosticeren, perfusieafwijkingen te interpreteren en verschillende typen van carotisocclusies en -stenosen te herkennen. Een aantal korte presentaties zullen worden afgewisseld met het zelf aan de slag gaan met het beoordelen van CT scans achter een eigen workstation.

Organisatiecommissie

Drs. Pieter Jan van Doormaal
Drs. Eva de Graaf
Dr. Heleen den Hertog
Dr. Paula Janssen
Drs. Quoraisha Taus



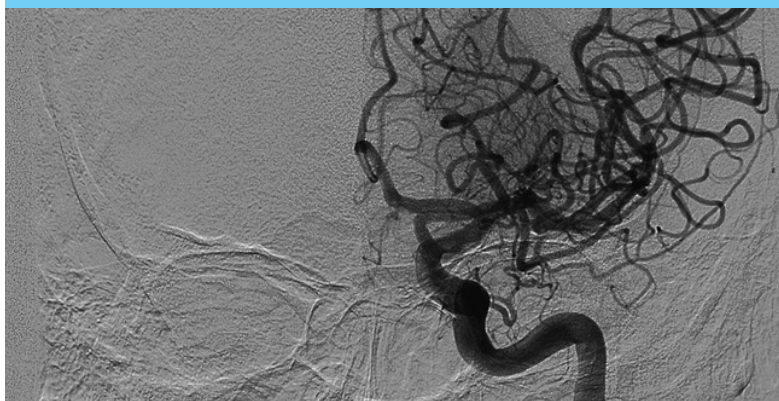

REGISTRATIE

U kunt zich registreren voor de cursus door het scannen van de QR code hiernaast.



Registratie kosten

€250 voor specialisten

€200 voor A(N)IOS, VS, PA

***Er geldt een maximaal aantal deelnemers van 25 cursisten per sessie. Bij afmelding binnen 7 dagen voor de cursusdag wordt het volledige bedrag in rekening gebracht. De deadline voor registratie is 13 januari 2026.**

THEMA'S EN LEERDOELEN

De volgende onderwerpen zullen aan bod komen:

Reperfusetherapie bij acuut herseninfarct

- Het kennen van indicaties en contra-indicaties voor intraveneuze trombolysie en trombectomie bij een acuut herseninfarct, in zowel het vroege als het late behandelwindow
- Is het mogelijk om bij een patiënt die wordt verdacht van een acuut herseninfarct al voorafgaand aan de CTA te voorspellen of er sprake is van een acute proximale intracraniale arteriële afsluiting?

CT/CTA protocollen

- Basale kennis van scan parameters, contrast, en stralingsdosis
- Welke CT en CTA reconstructies zijn nodig en waarom?
- Timing contrast ter voorkoming van artefacten

Beeldvorming: Blanco CT en CTA van de Cirkel van Willis

- Ischemie op de blanco CT / ASPECTS-score
- Interpretatie van het dense arterie sign

ACCREDITATIE

Accreditatie is aangevraagd bij de Nederlandse Vereniging voor Neurologie (NVN), de Nederlandse Vereniging voor Radiologie (NVvR) en de Nederlandse Associatie Physician Assistants (NAPA).

Voor meer informatie of vragen kunt u contact opnemen met stroke.center@erasmusmc.nl



- Anatomie van de intracraniale arteriën, juist benoemen van de occlusie
- “Tips and tricks” voor het vinden intracraniale occlusie
- Stroke mimics
- Radiologische bevindingen op post-IAT CTs

Beeldvorming: CTA van de halsvaten

- Het onderscheiden van de verschillende oorzaken van een carotis occlusie
- Het kennen van het begrip “pseudo-occlusie”
- Herkennen van floating thrombi, carotid webs en anatomische varianten
- Tandem occlusies

Beeldvorming: CTP

- Verschil kennen tussen de verschillende perfusie parameters
- Interpreteren van de perfusiescans
- Plaatsbepaling van de perfusiescans in de diagnostiek en behandeling van het acute herseninfarct